



第三届全国皮肤病理研讨会暨病理读片会 成都市病理质控中心第八届病理工作质量控制学习班

► 主办单位：中华医学会病理学分会皮肤病理学组
四川省医疗卫生与健康促进会

► 承办单位：四川大学华西医院
郑州大学第一附属医院
成都市第二人民医院病理科
玖壹叁陆零医学科技南京有限公司

会议手册

CONFERENCE MANUAL

四川成都
December 4-5, 2021
2021年12月4-5日



■ 目 录 /content

● 欢迎辞	01
● 会议筹备委员会	02
● 会议日程	03
● 专家简介	06
● 2021年成都全国皮肤病理会议病史资料	25
● 鸣谢企业	55

欢迎辞

WELCOME

尊敬的各位专家、同道及朋友们：

月是小春春未生，节名大雪雪何曾。欢迎大家齐聚云端，参加第三届全国皮肤病理研讨会暨病理读片会及省级I类继续医学教育项目成都市病理质控中心第八届病理工作质量控制学习班。

自2019年至今，由中华医学会病理学分会皮肤病理学组号召的全国皮肤病理研讨会暨病理读片会已连续举办三届，即使处于持续抗击新冠疫情的特殊时期，我们依然共克时艰，尽全力为国内外皮肤病理同道创造一个良好的交流和学习平台。凭借先进的信息化平台，大会很荣幸能邀请到国内外皮肤病理学界知名专家学者，通过云课堂的形式进行研讨及授课，开展学术交流。此次会议内容涉及常见皮肤疾病的病理诊断专科培训、皮肤病理专题讲座、皮肤疑难病例读片及讨论，既有皮肤科临床专家综合临床和病理特色的专题讲座，又有皮肤肿瘤的新进展以及对日常皮肤病理诊断中的难点问题探讨交流的专题讲座，将进一步促进全国皮肤病理诊断水平的提高和皮肤病理亚专科建设，是一次不可多得的学术盛会。

科技不断发展，新技术层出不穷，这改变了我们的生活，也改变了传统医学的理念及诊疗模式。期待各位同道共同分享病理诊断和鉴别诊断的新理念、新方法，积极推动我国基础研究和临床诊疗水平的进一步提高。

学术是我们的焦点，科学是我们的灵魂，创新是我们的态度。解决患者的实际问题，是我们孜孜以求的终极目标。让我们携起手来，探病理之精妙，解生命之密码，共颂生命的赞歌。

再次诚挚欢迎大家参加本次盛会，预祝大会圆满成功！祝各位专家、同道工作顺利，身体健康！

12月4-5日，在云端与您共享学术盛宴！

大会主席



会议筹备委员会

CONFERENCE PREPARATORY COMMITTEE

大会名誉主席：

孙建方 高天文 涂 平 罗 峰 杨红玉

大会主席：

步 宏 李文才

共同主席：

王 琳 唐 峰 李 扬 陈 浩

执行主席：

王 琳 章 培 侯 俊

学术委员会：

王文泽	武 迎	陈 红	苏 静	滕 飞	渠 涛	汪 旻	陈连军
胡建功	朱 江	杨希川	崔苗苗	姜 影	韩 阳	郑 松	马小波
夏建新	刘惠民	徐晓艳	贾永峰	杨宣琴	丁向东	吴正蓉	吴铁强
许 跃	任 颖	刘宇飞	冯 燕	陈思远	彭劲武	李祖云	刘富金
李 海	王益华	顾黎雄	王 诚	郝春燕	王岳君	熊一峰	万 川
唐坚清	纪 超	章 培	徐 苗	项一宁	刘彤云	米玛卓嘎	王鸿雁
耿松梅	杨艳丽	冶俊玲	田海萍	艾尼娃尔·巴巴依			

大会秘书处：

王婷婷 赵阳阳 涂 媛 刘宏杰 温蓬飞 李 凡 邓 璐

会议日程

CONFERENCE SCHEDULE

► 2021年12月4日——议程

	开幕式（08:00-08:20）			
时间	内容			主持人
08:00-08:20	开幕式（李文才、侯俊、步宏致辞）			王 琳
	学术交流（08:20-09:50）			
时间	讲者	单位	题目	主持人
08:20-08:50	苏 静	北京大学第三医院	黑色素瘤病理诊断临床实践指南（2021版） 解读：组织病理诊断部分	李文才
08:50-09:20	孔蕴毅	复旦大学附属肿瘤医院	黑色素瘤病理诊断临床实践指南（2021版） 解读：免疫组化和分子检测部分	
09:20-09:50	王 琳	四川大学华西医院	表达CD30标记的皮肤淋巴瘤	
	短视频宣传（09:50-10:10）			
	学术交流（10:10-12:05）			
时间	讲者	单位	题目	主持人
10:10-10:50	杨红玉	山东省皮肤病医院	“双相黑素肿瘤”-易误诊为恶黑的一组灰区色素性肿瘤的病理诊断思路	唐坚清
10:50-11:20	张红英	四川大学华西医院	皮肤软组织肿瘤的临床病理及分子遗传学进展	
11:20-11:50	李 扬	中山大学附属第一医院	皮肤病理的诊断陷阱——疑难误诊皮肤病例分享	
11:50-12:05	王 琳	四川大学华西医院	富勒烯氨甲环酸精华液的临床运用	
	午休（12:00-13:30）			
	学术交流（13:30-15:30）			

会议日程

CONFERENCE SCHEDULE

时间	讲者	单位	题目	主持人
13:30-14:00	涂 平	北京大学北大医院	非界面皮炎的病理诊断思路	唐 峰
14:00-14:30	曾学思	中国医学科学院皮肤病研究所	非感染性肉芽肿性疾病的诊断思路	
14:30-15:00	文 翔	四川大学华西医院	功效性护肤品在皮肤病辅助治疗中的应用	杨希川
15:00-15:30	耿松梅	西安交通大学第二附属医院	血管炎性疾病诊断思路	
	短视频宣传（15:30-15:45）			
	病例讨论（15:45-18:15）			
时间	病例	出片单位	点评专家	主持人
15:45-16:00	编号1	海南省人民医院病理科	孙建方 纪 超 王益华	李 扬
16:00-16:15	编号2	上海华山医院皮肤科		
16:15-16:30	编号3	中山大学附属第一医院病理科		
时间	病例	出片单位	点评专家	主持人
16:30-16:45	编号4	上海长海医院肤科	王 坚 刘业强 吴铁强	章 培
16:45-17:00	编号5	山东大学齐鲁医院病理科		
17:00-17:15	编号6	青岛市市立医院病理科		
17:15-17:30	编号7	自贡市第四人民医院皮肤科		
时间	病例	出片单位	点评专家	主持人
17:30-17:45	编号8	上海市皮肤病医院皮肤病理科	陈 浩 李 扬 李忠武	王鸿雁
17:45-18:00	编号9	解放军总医院第一医学中心皮肤科		
18:00-18:15	编号10	北京大学第三医院病理科		

会议日程

CONFERENCE SCHEDULE

2021年12月5日——议程

	学术交流（08:00-10:00）			
时间	讲者	单位	题目	主持人
08:00-08:30	李文才	郑州大学第一附属医院	USCAP皮肤病理诊断进展	贾永峰
08:30-09:00	常建民	北京医院	特殊炎症性疾病病例分享	
09:00-09:30	陈 浩	中国医学科学院皮肤病研究所	自身免疫性水疱病临床与病理改变	王 琳
09:30-10:00	陈 浩	中国医学科学院皮肤病研究所	MF-CTCL的早期诊断	
	茶歇（10:00-10:20）			
	病例展示（10:20-11:50）			
时间	病例	单位		主持人
10:20-10:25	编号11	遂宁市中心医院皮肤科		夏建新
10:25-10:30	编号12	湖北省宜昌市中心医院病理科		
10:35-10:40	编号13	吉林大学白求恩第二医院皮肤科		
10:40-10:45	编号14	中南大学湘雅医院病理科		
10:45-10:50	编号15	安徽医科大学附四院病理科		王文泽
10:50-10:55	编号16	哈尔滨医科大学附属第一医院病理科		
10:55-11:00	编号17	山西省肿瘤医院		
11:00-11:05	编号18	南昌大学第一附院病理科、皮肤科		刘宇飞
11:05-11:10	编号19	天津市中医药研究院长征医院		
11:10-11:15	编号20	郑州大学第一附属医院病理科		
11:15-11:20	编号21	陆军军医大学西南医院皮肤科		
11:20-11:25	编号22	西安交通大学第一附属医院病理科		胡建功
11:25-11:30	编号23	成都市第二人民医院病理科		
11:30-11:35	编号24	四川大学华西医院皮肤科		
11:35-11:40	编号25	中国医学科学院皮肤病研究所		
11:40-11:45	编号26	天津市第五中心医院病理科		王 琳
	大会总结（11:45-12:00）			

嘉宾简介

INTRODUCTION OF SPECIALISTS

大会主席

步宏

四川大学华西医院临床病理研究所所长，国际病理学会中国分会主席，中华医学学会病理学分会前任主任委员，中国抗癌协会常务理事兼肿瘤病理专业委员会前任主任委员，CSCO肿瘤病理专家委员会主任委员，教育部高等学校医学人文素质教学指导委员会副主任委员，国务院学位委员会学科评议组成员，国家自然科学基金委员会专家委员会委员，卫健委全国病理质控中心专家委员会副主任委员，卫健委全国肿瘤规范化诊疗专家委员会委员，教育部学科建设及专业设置委员会委员，全国高等医药教材建设研究会副理事长，四川省学术与技术带头人，四川省卫生健康委首席专家。

从事病理学教学工作近40年。国家卫健委“肿瘤病理规范化诊断标准”总牵头人，作为负责人和主研人员获科技部重点项目、国家自然科学基金重大项目等多项资助，以第一或通讯作者发表SCI收录论文近100篇。担任《美国外科病理学杂志（中文版）》、《中华病理学杂志》等期刊的主编、副主编，担任《病理学》等国家级规划教材主编。获国家级教学成果特等奖、宝钢优秀教师特等奖、全国模范教师、全国优秀科技工作者等荣誉称号。



李文才

郑州大学第一附属医院医技医学部副主任、病理科及病理学系主任
中华医学学会病理学分会副主委、淋巴造血系统疾病学组副组长及皮肤病理学组组长，中国医师协会病理科医师分会常委、中国医疗器械行业协会病理专委会常务副主委等
河南省医学会病理学分会主任委员、河南省医师协会病理科医师分会副会长等
《中华病理学杂志》、《诊断病理学杂志》和《临床与实验病理学杂志》编委
专业方向：淋巴瘤及皮肤肿瘤



嘉宾简介

INTRODUCTION OF SPECIALISTS

执行主席

王琳

华西医科大学医学系学士学位和病理学硕士学位、四川大学华西临床医学院皮肤性病学博士学位、美国德州大学MD Anderson癌症中心博士后证书。

现为四川大学华西医院皮肤性病科副主任、中华医学会病理学分会皮肤病理学组副组长、中国医师协会皮肤科医师分会委员、中国中西医结合学会皮肤性病专业委员会委员、四川省医师协会皮肤科医师分会会长、四川省医学会皮肤性病专业委员会候任主任委员、四川省卫计委学术与技术带头人、获中国医师协会皮肤科医师分会第五届优秀中青年医师奖等。

主持承担国家自然科学基金等多项科研课题，科研方向为皮肤肿瘤的临床病理及发病机制研究。以第一作者/通讯作者发表论文100余篇，其中SCI论文30篇。作为主编、主译、副主编、副主译和参编出版了十余部皮肤性病学和病理学专著。专业特长为皮肤病理诊断、皮肤少见疑难疾病的诊治、皮肤肿瘤的诊治，特别擅长于皮肤淋巴瘤的诊断和治疗方案的决策。



章培

四川省成都市第二人民医院病理科主任/成都市病理质控中心主任
中华医学会病理分会皮肤病理学组委员
四川省医学会病理专委会副主任委员



嘉宾简介

INTRODUCTION OF SPECIALISTS

大会讲者

杨红玉

美国印第安那州埃维尔斯市St Vincent医学中心皮肤病理主任
美国印第安那大学adjunct assistant professor

社会任职：

中华医学会病理分会皮肤病理学组海外专家顾问
北美华人皮肤科医师协会会长
美国病理学院会员
美国临床病理医师协会会员
美国加拿大病理科学院会员
美国皮肤病理协会会员
山东省皮肤病医院特聘荣誉教授



涂平

北京大学第一医院皮肤科副主任、教授、博士生导师，中国医师协会毕业后医学教育皮肤科专业委员会主任委员，北京医学会皮肤性病分会主任委员，中华医学会皮肤性病分会皮肤病理学组组长。擅长复杂、重症皮肤病的诊治及临床病理分析。



嘉宾简介

INTRODUCTION OF SPECIALISTS

大会讲者

李文才

郑州大学第一附属医院医技医学部副主任、病理科及病理学系主任
中华医学会病理学分会副主委、淋巴造血系统疾病学组副组长及皮肤病理学组组长，中国医师协会病理科医师分会常委、中国医疗器械行业协会病理专委会常务副主委等
河南省医学会病理学分会主任委员、河南省医师协会病理科医师分会副会长等
《中华病理学杂志》、《诊断病理学杂志》和《临床与实验病理学杂志》编委
专业方向：淋巴瘤及皮肤肿瘤



嘉宾简介

INTRODUCTION OF SPECIALISTS

大会讲者

张红英

教授/博士生导师
四川大学华西医院病理科副主任及骨与软组织专业组组长
四川省有突出贡献的优秀专家
四川省医学会病理分委会候任主委
中华医学会病理分委会委员
中国临床肿瘤学会肿瘤病理专委会常委
中华医学会病理分委会骨与软组织疾病学组（协作组）委员
中国抗癌协会肿瘤病理专委会常委及骨与软组织疾病学组（协作组）委员
四川省抗癌协会肿瘤病理专委会副主委。
Human Pathology 编委、《中华病理学杂志》通讯编委、《临床与实验病理学杂志》编委
曾两次赴美国梅奥医学中心访问学习“骨与软组织肿瘤病理诊断与分子细胞遗传学研究”
《病理学》（“十三五”临床医学英文版规划教材）副主编
《临床病理诊断和鉴别诊断：软组织疾病》副主编
主持国家自然科学基金面上项目4项、省/厅级课题2项
发表论文80余篇，其中第一/通讯作者论文50余篇（英文论文35篇，3篇发表于Am J Surg Pathol）



李 扬

中山大学附属第一医院 病理科 主任医师，硕士生导师，医学博士
社会任职：
中华医学会病理学分会皮肤病理学组副组长
广东省临床医学学会病理学专业委员会主任委员
广东省医师协会病理科医师分会皮肤病理专业组组长
中国抗癌协会肿瘤微环境专业委员会常委
中华医学会病理学分会骨与软组织疾病学组委员
中国抗癌协会肉瘤专业委员会病理学组委员
广东省精准医学学会分子病理分会副主任委员
广东省中西医结合学会病理学专业委员会副主任委员
广东省医师协会病理科医师分会常委
广东省医师协会骨肿瘤专业分会委员
广东省抗癌协会肿瘤病理专业委员会委员
《癌症》杂志审稿专家
专业特长：擅长皮肤疾病和骨关节肿瘤的病理诊断



陈 浩

博士，主任医师，博士生导师
擅长疑难皮肤病及皮肤肿瘤的诊断及治疗
中华医学会皮肤科分会青年委员
中华医学会皮肤科分会病理学组副组长
中华医学会病理学分会皮肤病理学组副组长
中国医师协会皮肤科分会皮肤肿瘤学组委员



嘉宾简介

INTRODUCTION OF SPECIALISTS

大会讲者

常建民

常建民，主任医师，医学博士，北京医院皮肤科主任，北京大学医学部教授，北京大学皮肤性病系副主任，北京协和医学院博士研究生导师，中国医师协会皮肤科医师分会常委，中国医师协会皮肤科医师分会皮肤病理专业委员会主任委员，中国医疗保健国际交流促进会皮肤科分会副主任委员，北京医学会皮肤性病学会副主任委员。1988年考入北京医科大学（现北京大学医学部），1997年毕业获医学博士学位。2005年晋升为主任医师。2001年至2003年在英国卡迪夫大学医学院作访问学者，2016年12月至2017年3月在美国加州大学洛杉矶分校（UCLA）作访问学者。2011年被中国医师协会皮肤科医师分会评为优秀中青年医师，2012年被评为北京市优秀中青年医师。担任《中华皮肤科杂志》《临床皮肤科杂志》《International Journal of Dermatovenereology》《British Journal of Dermatology》编委。已经在皮肤病专业国内外核心杂志上发表论文350余篇。主编《皮肤病理入门图谱》《皮肤附属器肿瘤病理图谱》《皮肤黑素细胞肿瘤病理图谱》《色素增加性皮肤病》，《色素减退性皮肤病》《色素性皮肤病临床及病理图谱》《少见色素性皮肤病病例精粹》《女性外阴疾病》等专著。主要专业领域：（1）白癜风及其它色素性皮肤病。（2）女性外阴性皮肤病。（3）皮肤病理诊断。



耿松梅

任中国医师协会皮肤病分会常委
中国医师协会皮肤病分会罕见遗传病专业委员会主任委员
中华医学会皮肤病分会治疗学组委员
陕西省医师协会皮肤科分会首任会长
陕西省医学会激光分会副主委等职。
《中国皮肤性病学杂志》副主编，《临床皮肤科杂志》、《国际皮肤性病学杂志》编委。
获教育部新世纪人才支持计划，第五届中国医师协会皮肤科医师分会“优秀中青年医师奖”，第八届陕西省青年科技奖等。
主持国家自然科学基金4项。
副主编《危重皮肤病救治》、《皮肤病理与临床》等。
文章先后发表于J Cell Sci、J Am Acad Dermatol 等国际有影响力专业期刊。



嘉宾简介

INTRODUCTION OF SPECIALISTS

大会讲者

孔蕴毅

复旦大学附属肿瘤医院病理科，皮肤病理亚专科负责人
主任医师、硕士生导师、医学博士
擅长恶性黑色素瘤、皮肤附属器等皮肤肿瘤病理诊断
2008-2009 纽约Ackerman皮肤病理学院，完成International Fellowship Program
MD Anderson Cancer Center, Memorial Sloan Kettering Cancer Center, University of Pennsylvania病理系访问学者
以第一作者或通讯作者在Am J Surg Pathol, Histopathology, J Cutan Pathol, Hum Pathol, Dermatol Surg, BJU Int, Arch Pathol Lab Med, 中华病理学杂志, 临床皮肤科杂志等国内外一流病理与皮肤病理学术期刊上发表论著40余篇
《中华病理学杂志》与《Journal of the European Academy of Dermatology and Venereology》审稿专家
上海市抗癌协会黑色素瘤专业委员会常务委员
上海市临床病理质量控制中心皮肤病理专科质控专家



苏静

北京大学基础医学院病理学系/北京大学第三医院病理科副主任医师

中华医学会病理学分会第十三届委员会皮肤病理学组委员
北京医学会病理学分会第十届委员会皮肤病理学组委员
美国University of California San Francisco访问学者



嘉宾简介

INTRODUCTION OF SPECIALISTS

大会讲者

文翔

四川大学华西医院副教授、硕士研究生导师

中华医学会激光医学分会青年委员
中国医师协会皮肤科医师分会青委会委员
中国医师协会皮肤科医师分会注射美容学组委员
中国整形美容协会激光美容分会委员
中国整形美容协会继续医学教育分会委员
四川省医师协会皮肤性病专委会青委副主委
四川省医学会皮肤性病专业委员会青年委员
四川省医学会激光分会委员
四川省整形美容医疗质控专家



王琳

华西医科大学医学系学士学位和病理学硕士学位、四川大学华西临床医学院皮肤性病博士学位、美国德州大学MD Anderson癌症中心博士后证书。

现为四川大学华西医院皮肤性病科副主任、中华医学会病理学分会皮肤病理学组副组长、中国医师协会皮肤科医师分会委员、中国中西医结合学会皮肤性病专业委员会委员、四川省医师协会皮肤科医师分会会长、四川省医学会皮肤性病专业委员会候任主任委员、四川省卫计委学术与技术带头人、获中国医师协会皮肤科医师分会第五届优秀中青年医师奖等。

主持承担国家自然科学基金等多项科研课题，科研方向为皮肤肿瘤的临床病理及发病机制研究。以第一作者/通讯作者发表论文100余篇，其中SCI论文30篇。作为主编、主译、副主编、副主译和参编出版了十余部皮肤性病学和病理学专著。专业特长为皮肤病理诊断、皮肤少见疑难疾病的诊治、皮肤肿瘤的诊治，特别擅长于皮肤淋巴瘤的诊断和治疗方案的决策。



嘉宾简介

INTRODUCTION OF SPECIALISTS

大会主持

李文才

郑州大学第一附属医院医技医学部副主任、病理科及病理学系主任

中华医学会病理学分会副主委、淋巴造血系统疾病学组副组长及皮肤病理学组组长，中国医师协会病理科医师分会常委、中国医疗器械行业协会病理专委会常务副主委等

河南省医学会病理学分会主任委员、河南省医师协会病理科医师分会副会长等
《中华病理学杂志》、《诊断病理学杂志》和《临床与实验病理学杂志》编委
专业方向：淋巴瘤及皮肤肿瘤



唐峰

复旦大学附属华山医院病理科主任
上海华山医院住院医师规范化培训基地主任
上海市静安区中心医院病理科主任
中华医学会病理学分会第十三届委员会委员、皮肤学组副组长
中国医药教育协会疑难肿瘤专业委员会副主任委员
中国医师协会病理科医师分会第四届委员会委员
中国抗癌协会肿瘤病理专业委员会乳腺肿瘤学组委员
上海市医学会病理专科分会第十一届委员会候任主任委员
上海市医学会分子诊断专科分会第一届委员会委员
上海市遗传学会遗传与分子诊断专业委员会委员、秘书
上海医师协会病理医师分会委员
上海市抗癌协会肿瘤病理专业委员会委员
上海市抗癌协会乳腺癌专业委员会委员
上海市抗癌协会脑转移瘤专业委员会委员
《中华病理学杂志》杂志编委
中华医学会第四届医疗鉴定专家库成员



嘉宾简介

INTRODUCTION OF SPECIALISTS

大会主持

李 扬

中山大学附属第一医院 病理科 主任医师，硕士生导师，医学博士

社会任职：

中华医学会病理学分会皮肤病理学组副组长
广东省临床医学学会病理学专业委员会主任委员
广东省医师协会病理科医师分会皮肤病理专业组组长
中国抗癌协会肿瘤微环境专业委员会常委
中华医学会病理学分会骨与软组织疾病学组委员
中国抗癌协会肉瘤专业委员会病理学组委员
广东省精准医学学会分子病理分会副主任委员
广东省中西医结合学会病理学专业委员会副主任委员
广东省医师协会病理科医师分会常委
广东省医师协会骨肿瘤专业分会委员
广东省抗癌协会肿瘤病理专业委员会委员
《癌症》杂志审稿专家
专业特长：擅长皮肤疾病和骨关节肿瘤的病理诊断



章 培

四川省成都市第二人民医院病理科主任/成都市病理质控中心主任
中华医学会病理分会皮肤病理学组委员
四川省医学会病理专委会副主任委员



嘉宾简介

INTRODUCTION OF SPECIALISTS

大会主持

贾永峰

中华医学会病理学分会委员会 委员
中华医学会病理学分会皮肤学组 委员
中国抗癌协会第六届肿瘤病理委员会 委员
中国抗癌协会第六届肿瘤标志专业委员会 常务委员
中国研究型医院学会超微与分子病理学 常务委员
内蒙古分子诊断学会 理事长
内蒙古医学会病理学专科分会第九届委员会 主任委员
内蒙古医师协会病理科医师分会会长



从事肿瘤病理诊断及肿瘤分子病理学研究、教学、外检工作近20年，承担国家自然科学基金2项、教育部春晖计划1项、内蒙古自治区自然科学基金等数多项，以第一作者或通讯作者发表学术论文30余篇，其中SCI收录论文10篇，主编专著多部。

王鸿雁

主任医师，硕士研究生导师
西安交通大学第一附属医院病理科副主任
中华医学会病理学分会皮肤病理学组委员
中国妇幼保健协会病理专业委员会委员
中国抗癌协会肿瘤病理专业委员会乳腺肿瘤病理学组委员
中国医师协会微无创医学专业委员会妇科病理专业委员会委员
陕西省抗癌协会肿瘤病理专业委员会副主任委员
陕西省医学会病理学会常务委员及细胞学组组长
陕西省医师协会病理科医师分会常务委员
陕西省保健协会乳腺专业委员会常务委员
西安市病理学会副主任委员



嘉宾简介

INTRODUCTION OF SPECIALISTS

大会主持

杨希川

博士、教授、主任医师。陆军军医大学西南医院皮肤科 副主任
从事皮肤科临床工作28年

主持国家自然科学基金5项、重庆市自然科学基金1项、中华医学会科研项目1项。获重庆市科技进步二等奖和军队医疗成果二等奖各1项。主编和参编专著19部，以第一或通信作者发表论文76篇，其中SCI收录17篇。荣立个人三等功2次。

主要学术任职：

中国医师协会皮肤科医师分会皮肤病理委员会	副主任委员
中国医师协会皮肤科医师分会疑难少见病研究组	组长
中华医学会皮肤性病学分会皮肤病理学组	委员
中国中西医结合学会皮肤性病专委会毛发学组	委员
重庆市预防医学会皮肤病防治专业委员会	主任委员
重庆市医师协会皮肤科医师分会委员会	常委
重庆市皮肤性病学专委会	委员



夏建新

吉林大学第二医院皮肤科副主任
日本九州大学皮肤科博士后
中华医学会病理学分会皮肤病理学组委员
中国医师协会皮肤性病学分会皮肤病理学组委员
中国中西医结合学会皮肤性病学分会银屑病组委员
吉林省医学会皮肤性病学分会常委
吉林省医师协会皮肤性病学分会副主任委员
中国皮肤性病学杂志编委



嘉宾简介

INTRODUCTION OF SPECIALISTS

大会主持

胡建功

医学博士，主任医师，硕士生导师
天津中医药大学第二附属医院病理科主任

社会兼职：

中国医师协会病理科医师分会委员
中华医学会病理学分会皮肤病理学组委员
中国病理工作者委员会常委
世中联呼吸病分会常务理事
天津市医师协会病理学分会常委兼总干事
天津市病理质控中心副主任委员
天津市医疗事故鉴定专家库成员
天津市卫生专业技术职务评审委员会专家

多年来一直从事病理学的临床及科研工作。专业方向：肿瘤病理；综合病理。主持和参与国家自然科学基金项目、省部级及厅局级课题10余项，获省部级科技进步三等奖2项，厅局级科技进步奖多项，公开发表学术论文50余篇。

具有较强的诊断工作能力，积累了丰富的病理诊断工作经验。擅长于头颈部肿瘤、消化道、呼吸系统、泌尿生殖系统疾病的病理诊断。



王文泽

中华医学会病理学分会皮肤病理专业组委员
中国医师协会妇产科医师分会阴道镜与宫颈病变专业委员会委员
中华医学会结核病学分会第十七届委员会病理专业委员会委员
白求恩医学专家委员会青年科学家委员会常务委员
北京市医学会病理学分会皮肤病理学组副组长
北京医学会肝病学会委员
CNAS医学实验室评审员

长期专注临床病理诊断工作，发表文章数十篇，参编参译专著8部，授权专利2项



嘉宾简介

INTRODUCTION OF SPECIALISTS

大会主持

唐坚清

福建医科大学附属第一医院病理科副主任医师
长期从事临床病理医教研工作
中华医学会病理学分会第十二届委员会皮肤学组委员
福建省抗癌协会第三届肿瘤病理专业委员会青年委员会委员
福建省肿瘤防治联盟第一届口腔肿瘤专业委员会常务委员兼秘书
中国医师协会福建病理分会淋巴瘤学组委员



刘宇飞

主任医师，医学博士
三峡大学硕士研究生指导教师，宜昌市中心人民医院病理科副主任
中华医学会病理学分会皮肤病理学组委员
中国研究型医院学会病理专业委员会青年委员
中国医疗保健国际交流促进会病理专业委员会委员
湖北省临床肿瘤学会脑胶质瘤专家委员会委员
湖北省临床肿瘤学会乳腺癌专家委员会青年委员
湖北省微循环学会乳腺甲状腺专业委员会委员
宜昌市医学会病理学分会主任委员（第八届）
宜昌市病理科医疗质量控制中心专家组副组长
宜昌市中心人民医院“科技拔尖人才（第一层次）”
《中华病理学杂志》和《巴楚医学》审稿专家



主持省、市和三峡大学课题四项。获宜昌市科技进步奖一等奖一项、宜昌市科技进步奖三等奖一项，三峡大学自然科学成果奖二等奖一项。以第一作者发表SCI论文五篇、核心期刊论文二十余篇。参编专著2本（其中病理专著《临床病理大体形态图谱》1本）

嘉宾简介

INTRODUCTION OF SPECIALISTS

点评嘉宾

孙建方

二级教授，博士生导师

现为中国医学科学院皮肤病研究所皮肤病理研究室主任；享受国务院政府特殊津贴专家；首批“新世纪百千万人才工程”国家级人选；亚洲皮肤病理学会执行委员；中国中西医结合皮肤性病学分会副主委，曾任和现任中华医学会、中国医师协会及中国中西医结合学会皮肤病理学组组长；中国抗癌协会皮肤肿瘤分会名誉主委；江苏省医师协会皮肤分会后任会长；《中华皮肤科杂志》、《临床皮肤科杂志》、《国际皮肤性病学杂志》、《实用皮肤科杂志》、《皮肤性病诊疗学杂志》5本杂志副总编。擅长少见、复杂、疑难皮肤病的诊治，为国内著名皮肤病临床及皮肤病理专家；在国际上首次命名新的皮肤病3例。负责过包括国家自然科学基金、国家教委博士点基金等20项科研基金课题。主持过数十项新药临床试验，培养博士生60名，培养进修医师300余名。发表论文500余篇，主编及主译专业图书11部。曾任中央军委保健会诊专家；中国医师协会皮肤病分会副会长、教授委员会主席；中华医学会皮肤性病学会分会常委；江苏医学会及江苏医师协会皮肤病专业委员会主任委员；曾担任第三届全国皮肤科医师大会主席，第五届全国皮肤科医师大会学术委员会主席；曾多次代表中国出席欧洲及世界皮肤性病学年会，作会议发言并担任会议主席；长期担任全国皮肤病理学术会议主席。
为第十一届、第十二届全国政协委员，农工民主党江苏省委副主委，江苏省人民政府参事。



王坚

复旦大学附属肿瘤医院病理科主任

主编《软组织肿瘤病理学》、《临床病理诊断与鉴别诊断：软组织疾病》，参编2020年《WHO骨和软组织肿瘤分类》等



嘉宾简介

INTRODUCTION OF SPECIALISTS

点评嘉宾

李 扬

中山大学附属第一医院 病理科 主任医师，硕士生导师，医学博士

社会任职：

中华医学会病理学分会皮肤病理学组副组长
广东省临床医学学会病理学专业委员会主任委员
广东省医师协会病理科医师分会皮肤病理专业组组长
中国抗癌协会肿瘤微环境专业委员会常委
中华医学会病理学分会骨与软组织疾病学组委员
中国抗癌协会肉瘤专业委员会病理学组委员
广东省精准医学学会分子病理分会副主任委员
广东省中西医结合学会病理学专业委员会副主任委员
广东省医师协会病理科医师分会常委
广东省医师协会骨肿瘤专业分会委员
广东省抗癌协会肿瘤病理专业委员会委员
《癌症》杂志审稿专家
专业特长：擅长皮肤疾病和骨关节肿瘤的病理诊断



陈 浩

博士，主任医师，博士生导师
擅长疑难皮肤病及皮肤肿瘤的诊断及治疗
中华医学会皮肤科分会青年委员
中华医学会皮肤科分会病理学组副组长
中华医学会病理学分会皮肤病理学组副组长
中国医师协会皮肤科分会皮肤肿瘤学组委员



嘉宾简介

INTRODUCTION OF SPECIALISTS

点评嘉宾

刘业强

同济大学附属皮肤病医院/上海市皮肤病医院皮肤病理科主任，医学博士，主任医师，同济大学博士生导师，美国纽约大学阿克曼皮肤病理学院高级访问学者，中国皮肤康复专委会常委和皮肤病理学组组长，上海市病理质控中心皮肤病理质控小组组长，上海市临床病理读片中心皮肤病理首席会诊专家。擅长疑难皮肤病的诊断与治疗，主要研究方向是人工智能在皮肤病理的辅助诊断，黑素瘤和乳房外paget病的发病机制。近年来以第一作者和通讯作者身份发表SCI及中文核心论文近100篇，主持和主要参与国家自然科学基金课题三项，参与863项目和主持省部级重大课题多项。2021年中国黑色素瘤病理诊断临床实践指南的三个执笔者之一，《利弗皮肤组织病理学》主译之一。

2011年度中国皮肤科医师学会十佳优秀中青年皮肤医师奖，2016年度中国医师协会皮肤科分会光明未来奖，2017首届中国平安好医师奖，2018年“仁心医者·上海市杰出专科医师”提名奖，2021年上海医务工匠荣誉称号。创办《强哥谈病说理》皮肤病理继续教育专业版和科普版栏目，为中国皮肤病理的普及及人才培养做出了有益探索和一定的贡献。



王益华

南京大学附属鼓楼医院病理科主任医师
中华医学会病理学分会第十二届、第十三届皮肤学组委员
擅长皮肤、消化、妇产及泌尿等专科病理诊断

以第一作者及通讯作者发表统计源及SCI源论文数十篇，以主编及副主编身份编著《消化系统肿瘤病理学》、《涎腺病理学》等专著四部



嘉宾简介

INTRODUCTION OF SPECIALISTS

点评嘉宾

李忠武

CSCO 黑色素瘤专业青年委员会副主任委员
中华医学会病理学消化病学组委员
北京抗癌协会青年理事会理事
中国抗癌协会胰腺癌专业委员会神经内分泌肿瘤学组委员
BMC Cancer、中华肿瘤学、中华病理学等杂志审稿人
□□□□□Annals of Oncology) □□□□□□□□□□
世界华人消化杂志编委



重点从事恶性黑色素瘤、胃肠道肿瘤病理诊断及其分子机制研究。2015年10月-2016年10月，美国加州大学旧金山分校（UCSF）访问学者。2010年，入选北京市科技新星计划。先后主持省部级课题5项。共发表SCI文章100余篇，其中以第一作者及通讯作者在Oncogene, Br J Cancer等杂志发表SCI文章31篇。

吴铁强

主任医师 医学博士
《皮肤性病诊疗学杂志》编委
中华医学会病理学分会皮肤病理学组委员
广东省医学会皮肤性病分会病理学组委员



长期从事皮肤病、性病临床诊疗工作，经验丰富，主编著作1部，参编1部；发表论文、论著50余篇。

嘉宾简介

INTRODUCTION OF SPECIALISTS

点评嘉宾

纪超

医学博士、MPA、博士生导师、副主任医师
福建医科大学附属第一医院皮肤科科主任
现任中国医师协会皮肤科分会常委
中华医学会皮肤性病学分会“青年委员会”副主任委员
福建省医学会皮肤性病学会副主任委员等



2021年成都全国皮肤病理会议病史资料

读片号	1	供片单位：	海南省人民医院病理科
病理号	B21-01485		
主 诉	头部外伤后瘢痕形成 30 余年，反复破溃、流血、渐大 5 年。		
现病史及 辅助检查	 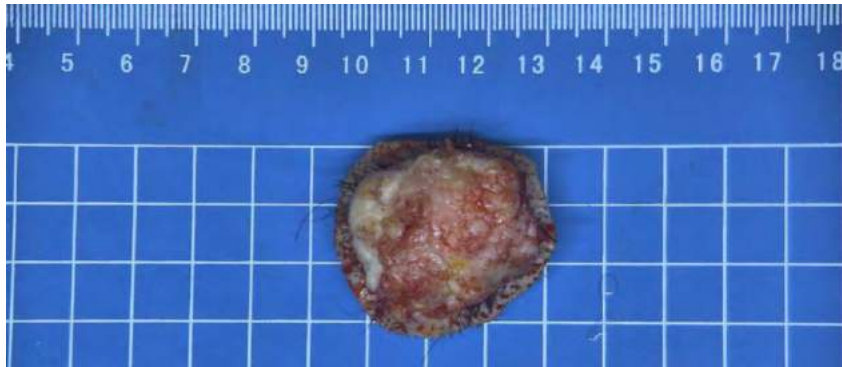 患者自诉于出生后 10 余天不慎摔伤致左头顶处皮肤破损、出血，经治疗后伤口瘢痕愈合（具体不详）；5 年前患者自觉原左头顶处瘢痕不适，搔抓后局部皮肤破损、溃烂，见少许鲜红色血液流出，可自行愈合，后局部出现包块，如米粒大小，因不影响生活而未予重视，反复搔抓后局部再次出现破溃、出血，同时包块逐渐增大至拇指头大小，患者及其家属为求进一步诊治来我院门诊就诊，以“左头顶处头皮肿物”收住我院。		
皮肤科查 体	左侧头顶处头皮可见一大小约 3.5×2.5cm 不规则外生型菜花状肿物，表面皮肤呈糜烂样改变，基底位于皮肤，分界清晰，触诊质地韧，活动度欠佳，无压痛，头颈部未触及肿大淋巴结。		
病理描述			
初步诊断			
读片结论			

读片号	2	供片单位：	上海华山医院皮肤科
病理号	S21-3055		
主 诉	患者女，76 岁。左颞部皮疹 1 年。		
现病史及 辅助检查	 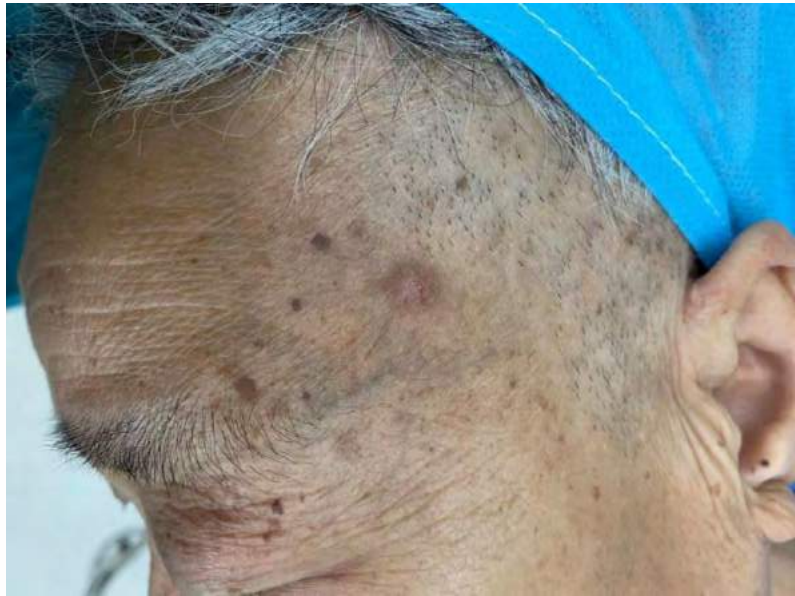 患者 1 年前起无明显诱因左颞上出现一红色丘疹。		
皮肤科查 体	左颞上约 0.8cm 大小的红色丘疹，边界清		
病理描述			
初步诊断			
读片结论			

2021年成都全国皮肤病理会议病史资料

读片号	3	供片单位：	中山大学附属第一医院病理科
病理号	P003548		
主 诉	右耳廓肿物 5 年		
现病史及 辅助检查	女，23 岁。患者 2016 年 9 月无明显诱因发现右耳廓肿物，大小约 0.5*0.5cm，无伴耳部疼痛、耳鸣、听下降、耳闷耳胀、头晕、头痛等不适，遂至中山三院就诊，并局麻下行肿物切除。2018 年 2 月患者耳廓肿物再次复发，并再次于中山三院行肿物切除，术后病理提示浅表血管粘液瘤可能性大。半年前患者右耳廓肿物再次出现，无特殊不适，当时未处理。2 月前开始肿物逐渐增大。现患者为进一步诊治收入我院。起病以来，患者无发热、咳嗽，无胸闷、胸痛，无恶心、呕吐，胃纳、睡眠、精神可，大小便正常，体重无明显变化。		
皮肤科查 体	-		
病理描述	巨检:(右耳廓肿物)送检组织大小为 1.5*1*0.6cm，切开见一结节，直径 0.5cm，灰白、质软，界清。免疫组化:# P003548-SL: CKS/6(+), p40(+), S-100 单(-), Ki-67(5-10%+), Ber-EP4(-), NSE(-), Syn(-), ER(-), GCDFP-15(-), CEA(-), CAM5.2(-), HER2(-)。		
初步诊断	-		
读片结论			

读片号	4	供片单位：	上海长海医院皮肤科
病理号	21-18142		
主 诉	患者女，81 岁。发现右眉弓新生物半年。		
现病史及 辅助检查	 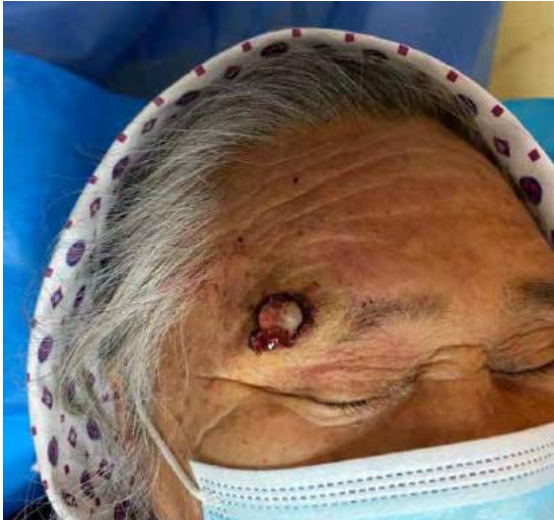 患者半年前起无明显诱因出现右眉弓新生物。		
皮肤科查 体	右眉弓见一花生大小红色结节，颜色鲜红，表面肉芽样，有破溃出血及痂形成。余无特殊。		
病理描述			
初步诊断			
读片结论			

2021年成都全国皮肤病理会议病史资料

读片号	5	供片单位：	山东大学齐鲁医院病理科
病理号	21-1089		
主 诉	患者男，29 岁，男，全身红斑、丘疹、斑块伴瘙痒 2 年余。		
现病史及辅助检查	   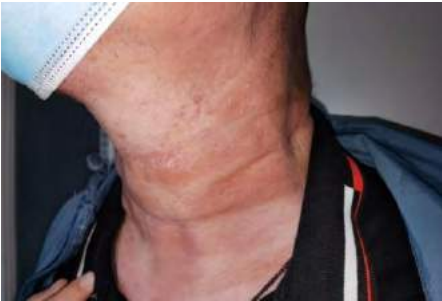 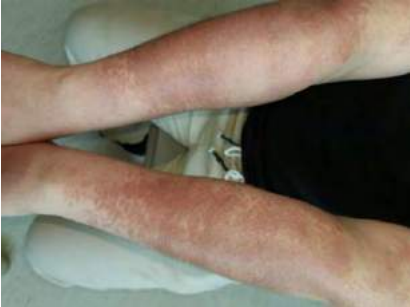 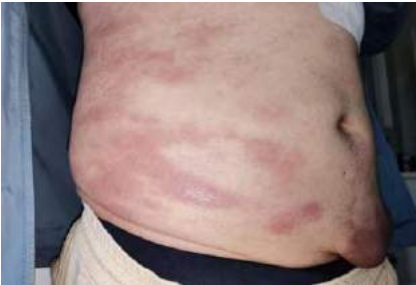 患者 2 余年前出现全身红斑、丘疹、斑块伴瘙痒，夏季加重，冬天部分消退，无糜烂及破溃。		
皮肤科查体	全身多发红斑、丘疹、斑块，部分融合成片		
病理描述			
初步诊断	副银屑病？湿疹？		
读片结论			

读片号	6	供片单位：	山东省青岛市市立医院病理科
病理号	2		
主 诉	患者女，43 岁，背部肿物 20 年。		
现病史及辅助检查	患者 20 年前发现背部肿物，缓慢增大。 		
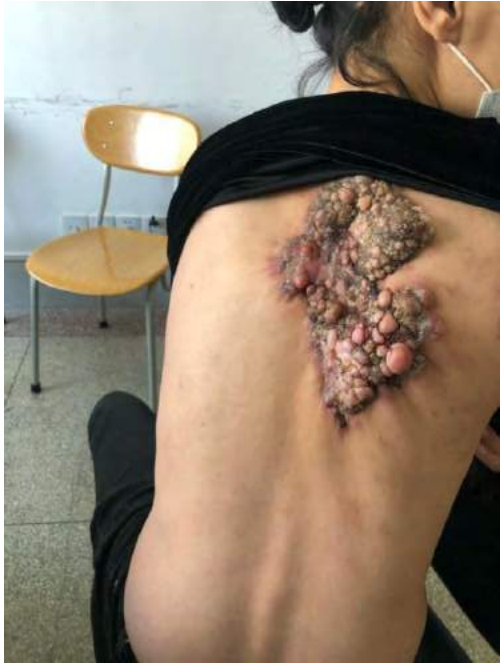

皮肤科查体	查体发现，背部巨大肿物，表面呈结节状。		
病理描述	免疫组化结果：CK ， ERG ,FLI-1, S100,SOX10,ALK,均阴性，CD34 灶状阳性，CD68+，CD10+，KI-67 增殖指数低		
初步诊断			
读片结论			

2021年成都全国皮肤病病理会议病史资料

读片号	7	供片单位:	自贡市第四人民医院皮肤科
病理号	2011741		
主 诉	患者女，13 岁，双上肢肉色结节数年		
现病史及 辅助检查	 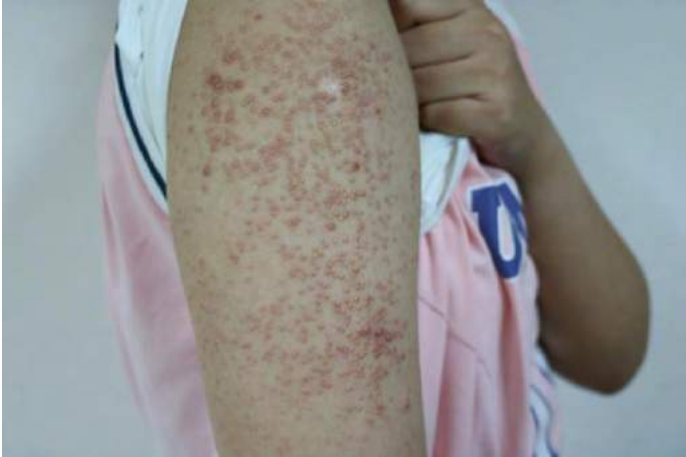 数年前患者无明显诱因出现双上肢丘疹结节。 既往史：否认“毛囊炎”病史		
皮肤科查 体	双手臂可见粟粒大小丘疹肉色结节，质韧，活动度可。		
病理描述	瘢痕样改变		
初步诊断	待诊		
读片结论			

读片号	8	供片单位:	上海市皮肤病医院皮肤病理科
病理号	21-3767		
主 诉	患者女，86 岁。右面部黑皮下结节 1 年。		
现病史及 辅助检查	 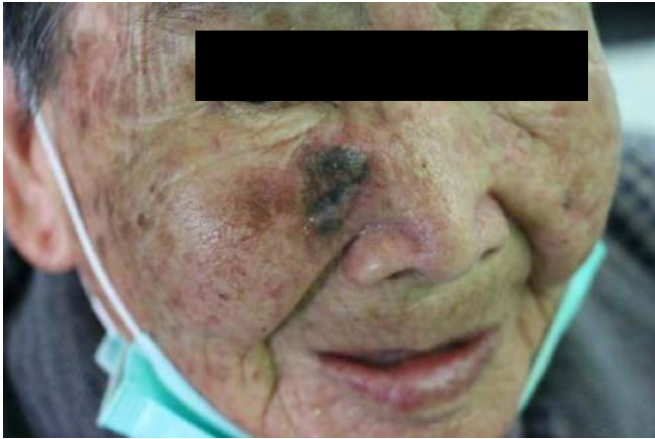 患者 1 年前起无明显诱因下右面部出现一黑色皮下结节，无明显自觉症状，未予特殊治疗，逐渐增大形成肿块，表面可见毛细血管扩张 既往史：有糖尿病及高血压病史数年，无家族性及遗传性病史，无药物过敏史。		
皮肤科查 体	右面部可触及一皮下肿块，长径约 1.8CM，形状欠规则，表面可见黑褐色不规则斑片及毛细血管扩张，颜色欠均匀，肿块活动性差，基底粘连，无压痛。		
病理描述	表皮轻度不规则增生，灶状基底液化，局部基底层可见单个黑色细胞增加，富含色素，真皮浅层可见较多噬色素细胞，真皮全层可见梭形细胞增生伴胶原增加，血管及肿瘤周围见淋巴组织细胞呈灶状浸润，周围胶原嗜碱性变明显。		
初步诊断	促结缔组织增生性恶性黑色素瘤？		
读片结论			

2021年成都全国皮肤病理会议病史资料

读片号	9	供片单位:	解放军总医院第一医学中心皮肤科
病理号	36153		
主 诉	患者男，20 岁，全身散发红斑块、破溃、结痂 2 月		
现病史及 辅助检查	   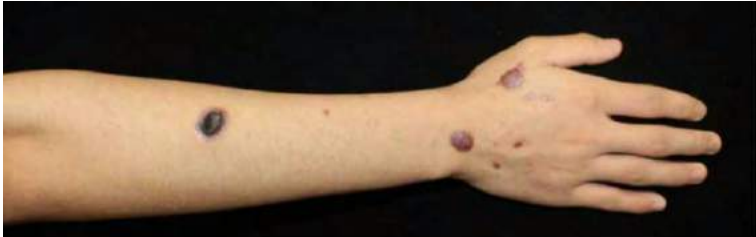 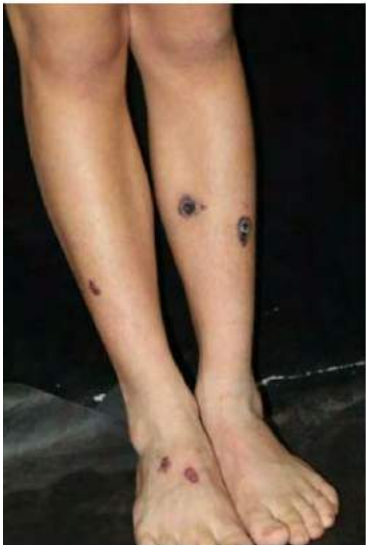 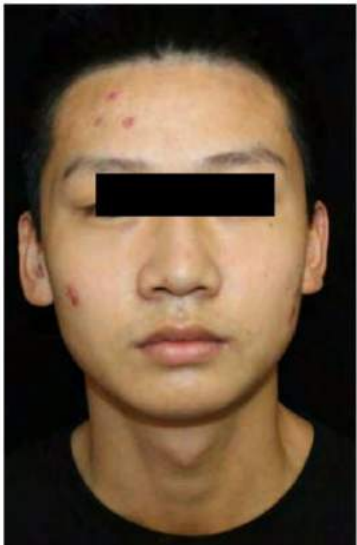 患者 2 月前无明显诱因双足出现数枚红色丘疹，自觉轻度瘙痒，未治疗，后皮损逐渐增多，扩大，部分形成斑块，面部、四肢、躯干出现相似皮损，部分皮损破溃后结痂，结痂脱落后遗留瘢痕。自发病来，精神饮食睡眠可，二便正常，体重无明显变化。		
皮科查体	面部、躯干、四肢散发红斑丘疹、斑块，部分表面结痂，局部瘢痕形成。		
病理描述	表皮萎缩，真皮浅层成纤维细胞增生，胶原增粗，血管数量增加，局部红细胞明显外溢，丑恶日淋巴细胞为主的炎细胞浸润，免疫组化 ERG 管腔+，CD31 管腔+，HHV8-		
初步诊断	淋巴瘤样丘疹病？坏疽性脓皮病？Kaposi 样血管内皮瘤？		
读片结论			

读片号	10	供片单位:	北京大学第三医院病理科
病理号	1243382-1		
主 诉	鼻根部肿物 3 年		
现病史及 辅助检查	女，58 岁，鼻根部肿物 3 年，缓慢增大，近一月来颜色逐渐变黑，无破溃出血，无其他不适		
皮肤科查 体	左侧鼻根部半球形肿物，大小约 6mm x 5mm，高出皮面约 2mm，大部分呈肤色，左侧局部略呈黑色。		
病理描述	-		
初步诊断	-		
读片结论			

2021年成都全国皮肤病理会议病史资料

读片号	11	供片单位：	遂宁市中心医院皮肤科
病理号	Q2002255		
主 诉	患者中年女性，左下肢暗红斑伴疼痛 1 月，加重 2 周		
现病史及 辅助检查	 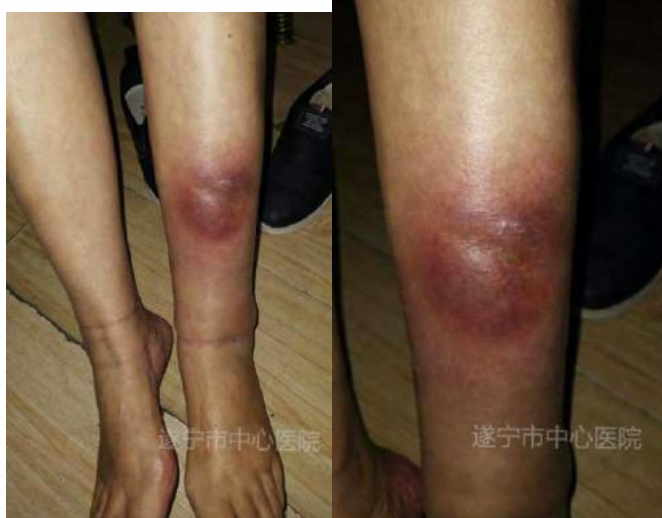 入院前 1 月患者无明显诱因左下肢出现一甲盖大小的暗红斑，轻度压痛，逐渐增大，皮损区域潮红、发烫，2 周前患者皮损较前明显增大，局部红肿明显，压痛较前加重，遂于当地诊所就诊，给予口服“头孢”等药物治疗（具体诊疗经过不详），用药后自觉红肿稍减轻，但易反复，且皮损进一步扩大。1 周疼痛加重，影响下地活动，无畏寒发热、头昏头痛、恶心呕吐等不适。门诊以“丹毒”收入我科。自患病以来，患者一般情况可，体重无明显减轻。既往史：无特殊。		
皮肤科查 体	左小腿胫前区可见一约 6cm*8cm 大小的水肿性暗红色斑块，稍高起于皮面，表面红黄相间，凹凸不平，周围绕以红晕，境界不清，皮损区皮温高，压之局部可凹陷，触痛及压痛明显，波动感不明显，未见明显水疱、糜烂及渗液；左小腿及左足非凹陷性肿胀，对侧未见类似皮损，双侧足背动脉可扪及。		
病理描述			
初步诊断			
读片结论			

读片号	12	供片单位：	湖北省宜昌市中心医院病理科
病理号	21-01233		
主 诉	患者女，9 岁。发现骶尾部皮下无痛性缓慢增大包块 7 月余。		
现病史及 辅助检查			
皮肤科查 体			
病理描述			
初步诊断			
读片结论			

2021年成都全国皮肤病理会议病史资料

读片号	13	供片单位：	吉林大学白求恩第二医院皮肤科
病理号	2050459		
主 诉	躯干、四肢多发红斑、斑块及溃疡 1 年		
现病史及 辅助检查	患者男性，44 岁。患者 1 年前因“长期疾走”导致“左小腿肌腱断裂”，于当地医院行“左小腿肌腱修复术”，术后静点“头孢”20 天后，于右大腿内侧出现一直径约 2cm 的类圆形红色斑块，偶感瘙痒疼痛，未予诊治，随后于左腿对称部位出现同样皮损，不久双小腿、足踝、躯干及双上肢相继出现多发红色斑片及斑块，部分皮损表面破溃形成溃疡，自觉瘙痒及疼痛。2 个月前就诊于外院风湿免疫科，诊断为“血管炎、EB 病毒感染”，肌注得宝松，静点更昔洛韦、依替米星后症状减轻、皮损好转，但并未完全消退。随后口服秋水仙碱片（1mg/日）、醋酸泼尼松片（20mg/日），2 周后将醋酸泼尼松片减量至 15mg/日，数天后四肢及前胸皮损复发并进行性加重。既往体健，家族中无类似疾病患者。生命体征正常、心肺腹无异常体征、全身淋巴结无肿大。		
皮肤科查 体	躯干、四肢多发红色至暗紫红色斑片、斑块及结节，部分皮损互相融合，表面溃疡伴结痂。压痛（+）。		
病理描述	部分表皮坏死，真皮浅层水肿，真皮及皮下脂肪内见弥漫性淋巴样肿瘤细胞浸润。		
初步诊断	-		
读片结论			

读片号	14	供片单位：	中南大学湘雅医院病理科
病理号	1291885		
主 诉	患者，女，67 岁，发现头顶部肿物 40 余年		
现病史及 辅助检查	患者自诉 40 余年前发现头顶部肿物，初起拇指大小，偶有痒感、胀痛。40 年来肿物逐渐增大增多，性质同前。 既往史：糖尿病、高血压 个人、家族史：无特殊。		
皮肤科查 体	无		
病理描述	无		
初步诊断	无		
读片结论			

2021年成都全国皮肤病理会议病史资料

读片号	15	供片单位：	安徽医科大学附四院病理科
病理号	H210215		
主 诉	患者男，30 岁，臀部皮疹伴疼痛 2 年余		
现病史及 辅助检查	无		
皮肤科查 体	双侧臀部对称分布大片状红褐色斑块，表面脓痂，糜烂 送检皮肤活检组织，大小约 1.5cm×1.2cm×0.8cm。		
病理描述	HE 镜下见表皮内多灶性棘细胞在基底细胞层上松解致表皮内疱形成，部分区域 棘细胞增生伴角化不全、角化过度，棘细胞松解未累及皮肤附属器，真皮浅层内 大量淋巴细胞、浆细胞浸润，未见嗜酸性粒细胞脓肿形成，符合棘刺松解性水疱 性皮肤病，待完善相关检测进一步确诊并分型。		
初步诊断	无		
读片结论			

读片号	16	供片单位：	哈医大附属第一医院病理科
病理号	无		
主 诉	患者女性，60 岁，头皮肿物 2 月余。		
现病史及 辅助检查	做过子宫肌瘤手术，无其他肿瘤病史。		
皮肤科查 体	无		
病理描述	大体：带皮组织一块 v2.5x1x1cm，皮肤面积 s2.5x1cm,皮肤表面见一灰紅隆起区 v0.7x0.3x0.2cm，质软。 免疫组化结果：S-100(-),P63(-),SMA(部分+),CK5/6(-), GCDFP15(小部分+),WT-1(-),PAX8(+),KI67(10%+)。		
初步诊断	无		
读片结论			

2021年成都全国皮肤病理会议病史资料

读片号	17	供片单位：	山西省肿瘤医院
病理号	202101925-1		
主 诉	患者，60 岁，颈部肿胀伴溃烂 2 月。		
现病史及 辅助检查	 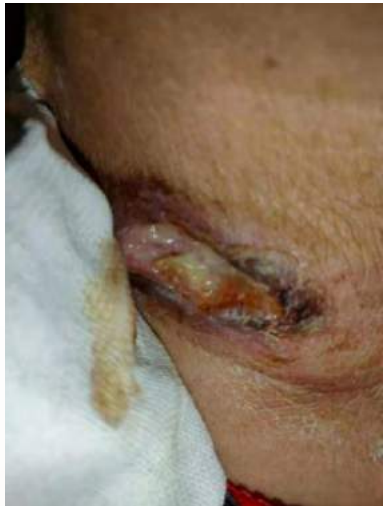 患者 2 月前无明显诱因出现颈部肿胀，就诊于外院，外院彩超发现胸骨上窝左侧肿物，不伴疼痛、发热、盗汗、咳血、胸痛、气短等症状，给予穿刺活检，外院活检病理示：颈部浸润性鳞状细胞癌。		
皮肤科查 体	无		
病理描述	无		
初步诊断	无		
读片结论			

读片号	18	供片单位：	南昌大学第一附院病理科、皮肤科
病理号	1147054（右上眼睑） 1154335（右颈淋巴结）		
主 诉	双上眼睑肿胀 9 年，起黄色斑块 6 年，加重 8 月		
现病史及 辅助检查	 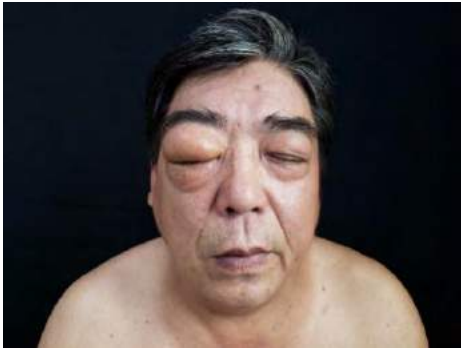 患者于 9 年前无明显诱因双上眼睑出现肿胀，以右侧明显。6 年前右上眼睑出现黄色斑块。于 8 月前出现右侧下眼睑肿胀不适，无视力障碍，伴颈部淋巴结肿大。既往史：有高血压史。辅助检查：免疫球蛋白（IgA、IgG、IgM）+补体：IgG 16.20g/L ；免疫球蛋白亚类定量测定：IgG4>4.25g/L。		
皮肤科查 体	无		
病理描述	1147054：表皮大致正常，真皮内见大量的组织细胞、泡沫细胞浸润，真皮深层见片状的淋巴细胞、浆细胞围附属器、血管、肌肉浸润，其间散在嗜酸性粒细胞。 IHC：IgG4 阳性细胞 / IgG 阳性细胞 > 0.5:1。 1154335：考虑反应性增生。IHC：IgG4 约 50 个/HPF，IgG4 阳性细胞 / IgG 阳性细胞 = 0.5:1。		
初步诊断	IgG4 相关性 Mikulicz 病并发黄色瘤		
读片结论			

2021年成都全国皮肤病理会议病史资料

读片号	19	供片单位：	天津市中医药研究院长征医院
病理号	123005		
主 诉	患者，男，41 岁，右鼻翼下方皮肤肿物 1 月。		
现病史及 辅助检查	 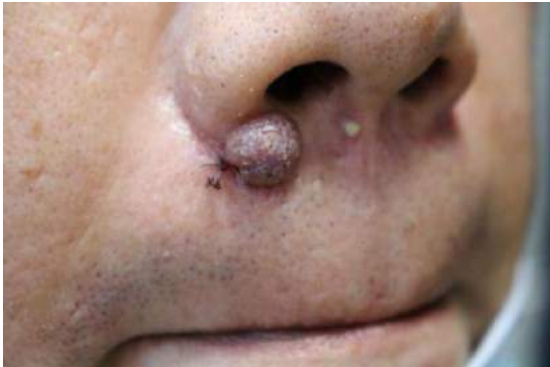 患者 2020 年 9 月无明显诱因于右鼻翼下出现小米粒大小皮色丘疹，无痛痒，迅速增大至枣核大小，2020 年 10 月就诊于我院。并行病理检查。患者既往体健，术前筛查无异常。		
皮肤科查 体	无		
病理描述	无		
初步诊断	无		
读片结论			

读片号	20	供片单位：	郑州大学附属第一医院病理科
病理号	电子切片 B21-044570		
主 诉	患者，胎儿，孕 30 周，发现胎儿肘部包块 3 天		
现病史及 辅助检查	患儿母亲于 2020.12.07 于外院行胚胎移植术，移植鲜胚 1 枚，根据移植日期推算末次月经 2020.11.20，预产期 2021 年 08 月 27 日。孕期规律产检，NT 彩超、唐筛、四维彩超均未见明显异常。3 天前于当地医院行彩超提示：宫内单活胎，头位，胎儿左侧前壁肘关节处等回声（骨肉瘤？），建议进一步产前诊断。		
皮肤科查 体	无		
病理描述	行彩超引导下胎儿肘部肿块穿刺术，送检为穿刺组织 1 条，长约 1.0cm，直径 0.1cm。		
初步诊断	无		
读片结论			

2021年成都全国皮肤病理会议病史资料

读片号	21	供片单位:	陆军军医大学第一附属医院皮肤科
病理号	109920		
主 诉	患者，男，60 岁。 右上唇肿胀不适 2 月余。		
现病史及 辅助检查	 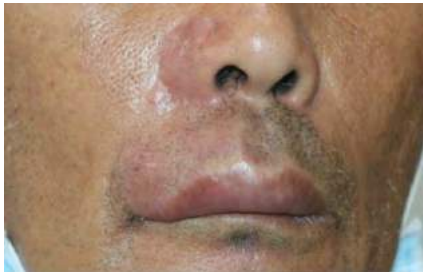 患者自诉 2 月余前因当地“地摊”装假牙后开始肿胀疼痛不适。口腔科就诊考虑牙列缺失，齿龈软组织感染，我科考虑软组织感染？给予口服米诺环素等治疗，无明显好转。 2019 年 12 月因头顶部跳痛数天就诊。每次持续数小时，右侧眼睑下垂，外院头颅 MR 提示脑部缺血灶；我院 TCD 检查椎-基底动脉流速减慢，考虑紧张性头痛，右侧动眼神经麻痹，服用药物治疗后改善。2020 年 4 月 22 日，我院 CTA 提示右侧小脑半球、脑干右侧、右侧额叶多发低密度影，提示梗死。		
皮肤科查 体	右上唇肿胀性暗红色斑块，扪及质硬，边界不清，无明显压痛，右侧鼻旁可见一类似斑块，质硬。未触及肿大浅表淋巴结。		
病理描述	表皮轻度萎缩，真表皮间见无浸润带，真皮全层弥漫密集分布的单一核细胞，部分细胞核大深染。 免疫组化：CD20、CD79a、Bcl2：弥漫阳性；CD3、CD4、CD8、PAX5：阳性；CD68、TIA-1、Bcl6：散在阳性；Ki67：约 30%；CD30、CD56、GramB、EBER：阴性		
初步诊断	B 细胞淋巴瘤		
读片结论			

读片号	22	供片单位:	西安交大附一院病理科
病理号	B201528393		
主 诉	患者,男,51 岁,发现面部多发肿物 1 月		
现病史及 辅助检查	1 月前无明显诱因发现面部多个肿物，并逐渐增大，表面有轻度破溃，无疼痛，无发热。实验室检查:梅毒螺旋体抗体阳性。		
皮肤科查 体	面部右口角可见一 2.5cmx2.0cm 突出皮肤表面的包块，质中，灰褐色，表面轻度糜烂。颈部见 2cmx2cm，颈部见 2cmx2cm,右眉部见 1cmx1cm 的皮肤包块，性状同前。		
病理描述	无		
初步诊断	无		
读片结论			

2021年成都全国皮肤病理会议病史资料

读片号	23	供片单位:	成都市第二人民医院病理科
病理号	QH2103610		
主 诉	女，45 岁，右腋窝红肿伴丘疹 1+天		
现病史及 辅助检查			
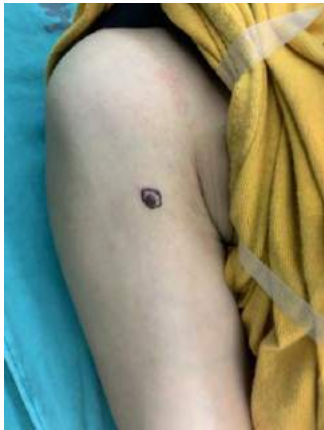

皮肤科查 体	梭形皮肤组织一块，大小 0.8x0.5x0.3cm，皮肤表面可见一灰黑隆起，直径 0.3cm，高出皮面 0.3cm。		
病理描述	无		
初步诊断	无		
读片结论			

读片号	24	供片单位:	华西医院皮肤科
病理号	21-1706		
主 诉	左小腿包块半年，破溃 1 月，右小腿结节 2 月		
现病史及 辅助检查	现病史:半年前患者无 明显诱因出现左小腿包块，自行服药（具体不详）后无好转，1 月后包块自行破溃，无症状；2 月前出现右小腿结节，逐渐增多。于某三甲医院行皮肤活检，病理检查诊断弥漫大 B 细胞淋巴瘤，腿型。另患者自诉双眼视物模糊（左眼基本看不清），与皮损发病时间基本一致，外院诊断葡萄膜炎（3 个月前视力 0.5，现基本看不见）。		
皮肤科查 体	左小腿见一约 6 厘米直径大小肿块，表面糜烂结痂；右小腿后侧及左小腿下份散在数个指头大小结节。		
病理描述	无		
初步诊断	皮肤结外 NK/T 细胞淋巴瘤，伴 CD20 异常表达		
读片结论			

2021年成都全国皮肤病理会议病史资料

读片号	25	供片单位：	中国医学科学院皮肤病研究所
病理号	2103783		
主 诉	患者，女，16 岁，面部多发肿物 10 余年。		
现病史及 辅助检查	患者出生时发现鼻尖一针尖大小红点，未予重视，随年龄增长逐渐增大，无破溃渗出。6 岁时发现下颏及左颞部出现肿物，并逐渐增大，下颏肿物有疼痛感。3 年前于当地医院行鼻尖弯鼻鼻成形术（肿物切除整复术），术后鼻部肿物仍逐渐增大，2021.02 于我院门诊就诊行组织病理检查。一般情况好。患者否认外伤史，否认传染病史，家族史及个人史无特殊。		
皮肤科查 体	鼻尖部约花生大小红色结节，质硬，无糜烂破溃；左颞部一钱币大小界限清晰肿物，质硬，活动度可，无糜烂破溃；下颏约鹌鹑蛋大小境界清晰肿物，质硬伴压痛，无糜烂破溃。		
病理描述	皮损呈隆起性，表皮大致正常，真皮中下部见大片嗜伊红染硬化的胶原样物质，其间穿插少量梭形细胞及小血管		
初步诊断	瘢痕疙瘩		
读片结论			

读片号	26	供片单位：	天津市第五中心医院病理科
病理号	2020-8934-1		
主 诉	患者男，53 岁，左侧乳头红色丘疹 30 年，糜烂 1 年。		
现病史及辅助检查	 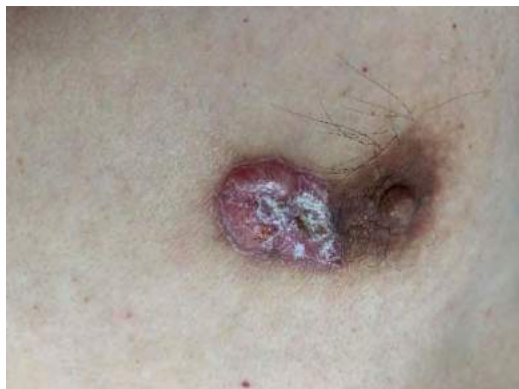 30 年前左侧乳头内侧无明显诱因出现一绿豆大小红色丘疹，无自觉症状，皮损逐渐增大成一不规则红色斑块，大小约 2cm×3cm，未曾给予任何治疗，因近 1 年皮损中央出现糜烂结痂而就诊。		
皮肤科查体			
病理描述			
初步诊断			
读片结论			

WINGONA
薇诺娜

薇诺娜屏障特护霜

适用于面部皮肤屏障受损问题



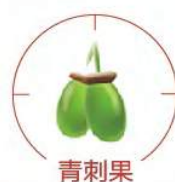

青刺果



马齿苋



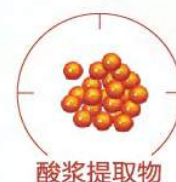

酸浆提取物

✓ 精准修复皮肤屏障

✓ 强效舒缓皮肤

云妆20160004

安适利®（注射用维布妥昔单抗） 靶向治疗 迎击挑战



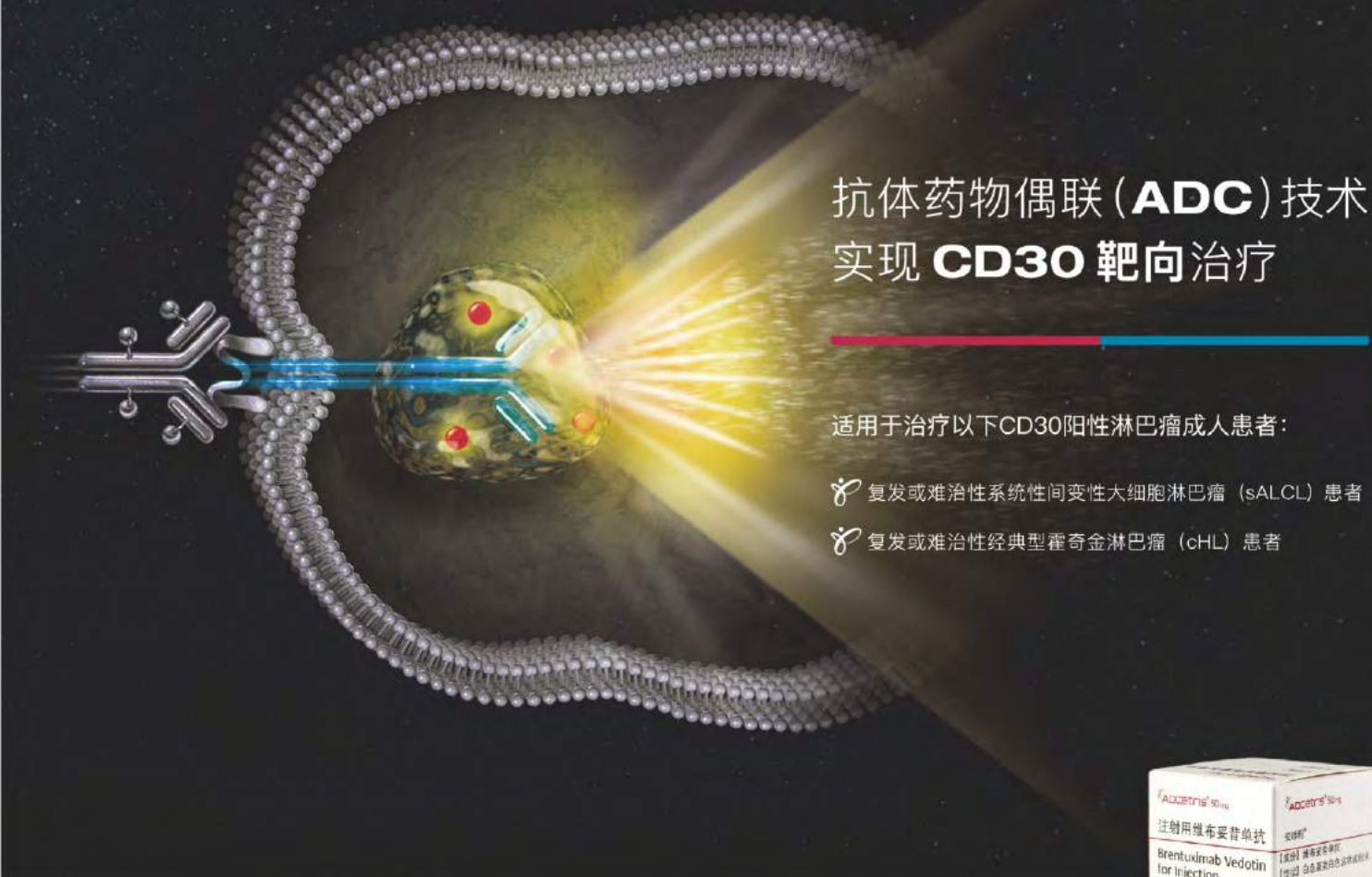

本广告仅供医学药学专业人士阅读 广告文号：苏药广审（文）第 250511-148-3 号 进口药品注册证号：S20200008

安适利® 简明处方

【药品名称】

通用名：注射用维布妥昔单抗
商品名：安适利，ADCETRIS

【成份】

维布妥昔单抗。

【适应症】

本品为靶向CD30的抗体药物偶联物（ADC），适用于治疗以下CD30阳性淋巴瘤成人患者：复发或难治性系统性间变性大细胞淋巴瘤（sALCL）和复发或难治性经典型霍奇金淋巴瘤（cHL）。

【性状/剂型/规格】

本品为注射用冻干粉。每瓶含有维布妥昔单抗50 mg。每瓶单次必须使用10.5 ml注射用水复溶，终浓度为5 mg/ml。

【用法用量】

本品应在具有抗肿瘤药使用经验的医师监督下使用，通过专门的静脉通路给药。

本品推荐剂量为1.8 mg/kg，30分钟以上静脉输注给药，每3周1次。如果患者体重大于100 kg，按100 kg计算。

患有复发或难治性cHL或sALCL且疾病稳定或改善的患者应至少接受8个周期和至多16个周期（约1年）的治疗。治疗应持续至疾病进展或出现不可耐受的毒性。

重度肾功能患者或肝损害患者的推荐起始剂量为1.2 mg/kg，30分钟以上静脉输注给药，每3周1次。

65岁及以上患者的给药建议与成年人相同。

【不良反应】

SG035-0004研究（系统性间变性大细胞淋巴瘤）和SG035-0003研究（经典型霍奇金淋巴瘤）中均出现的发生率≥10%的不良反应包括：中性粒细胞减少症、贫血、血小板减少、淋巴结病、周围神经病变、头痛、头晕、疲劳、发热、寒战、上呼吸道感染、恶心、腹泻、便秘、皮疹、脱发、咳嗽、呼吸困难、肌痛、背痛、四肢疼痛、失眠、食欲减退。临床试验中观察到的不良反应的发生率可能不能反映临床实践中的实际发生率。

【禁忌】

对维布妥昔单抗或其他任何辅料过敏者禁用。本品不可与博来霉素合用。

【注意事项】

在输注期间及输注后，应监测患者情况，并采取适当处理措施，包括：周围神经病变，继发过敏反应和输液相关反应，血液毒性，严重感染和机会性感染，肿瘤溶解综合征，重度肾功能患者的毒性增加，中度或重度肝损害患者的毒性增加，肝毒性，进行性多灶性白质脑病，肺毒性，严重皮肤反应，胃肠道并发症，高血压，胚胎-胎儿毒性等。

【警告】

可能发生可导致进行性多灶性白质脑病（PML）和死亡的JC病毒感染。

此简明处方基于注射用维布妥昔单抗2020年5月12日核准版说明书制作。处方前请详细阅读产品说明书。



武田（中国）国际贸易有限公司

电话：（021）2230 6888 传真：（021）2230 6889

地址：上海市静安区南京西路1717号会德丰国际广场2603-2604室 邮编：200040



普特彼®
(0.1%, 0.03%他克莫司软膏)



新医保目录得肤宝®&赛美尔®已双双在册!

复方优选 原研品质

给银屑病患者贴心的守护

走出特应性皮炎复发循环

- ✓ AD患者敏感部位治疗的一线选择
- ⊕ 抑制炎症和神经敏化，双重机制抗瘙痒
- ⌚ 帮助修复皮肤屏障，有效延长复发间期



Werfel T, et al. Allergo. Journal International, 2016; 25(3): 82-95
郝飞, 等. 中华皮肤科杂志, 2021, 54(5): 391-396.
Dähnhardt-Pfeiffer et al. JDDG 2013; 11: 437-443.
Reitamo S, Allsopp R. J Dermatolog Treat. 2010; 21(1): 34-44.



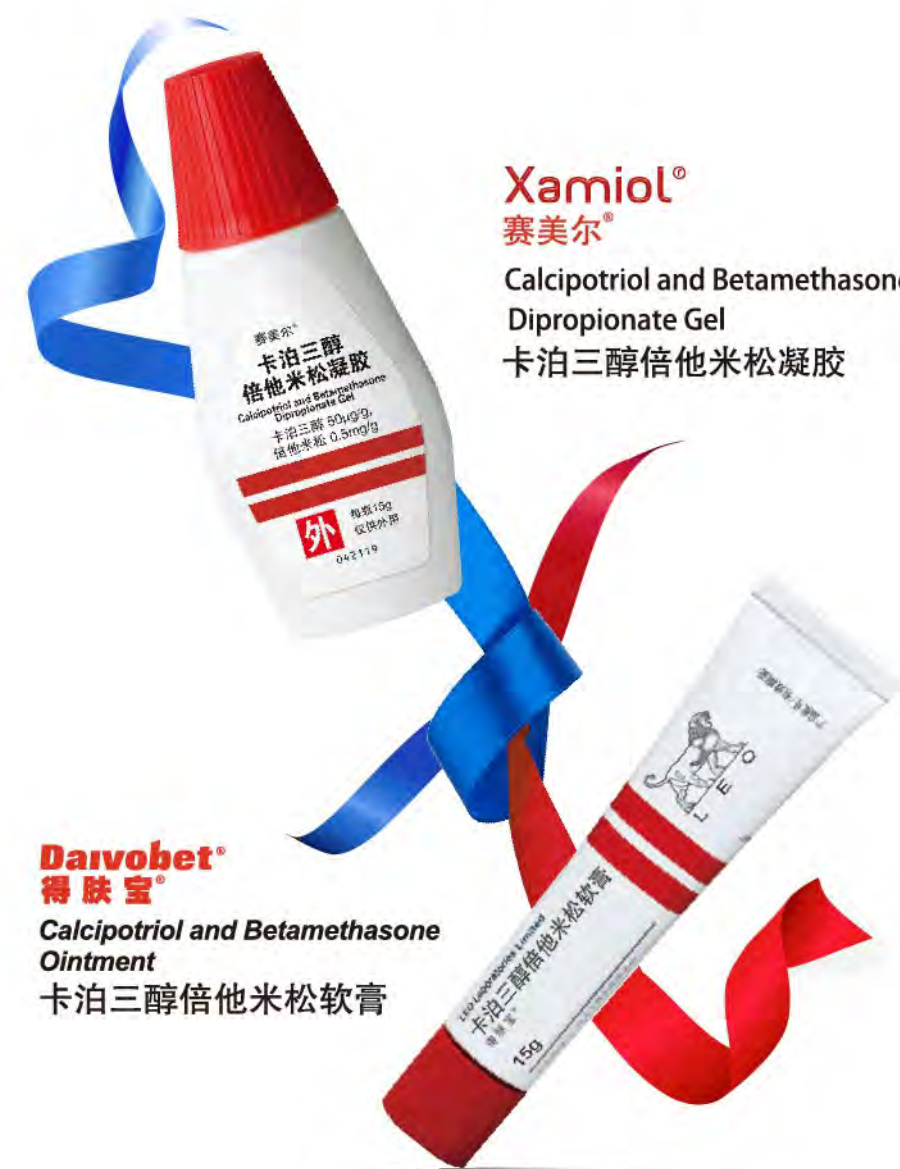

Xamiol®
赛美尔®

Calcipotriol and Betamethasone
Dipropionate Gel
卡泊三醇倍他米松凝胶

Daivobet®
得肤宝®

Calcipotriol and Betamethasone
Ointment
卡泊三醇倍他米松软膏

简明处方

【药品名称】通用名称：卡泊三醇倍他米松软膏

【成份】本品为复方制剂，其组分为每 g 含卡泊三醇 50 µg，倍他米松 0.5mg

【适应症】主要用于适合局部治疗的成人稳定性斑块状银屑病。

【用法用量】每日一次用于受累皮损。推荐 4 周为一个疗程，如果一个疗程结束后需要继续或重新开始治疗，应经医学评估后在常规医学监测下继续进行。(详见说明书)

【不良反应】评估不良反应发生率是基于多个临床研究数据的合并分析，包括上市后的安全性研究和自发报告。治疗期间，报告最多的不良反应为各种皮肤反应，如瘙痒和表皮剥脱。也有脓疱型银屑病和高钙血症的报告。(详见说明书)

【药品名称】通用名称：卡泊三醇倍他米松凝胶

【成份】本品为复方制剂，其组分为：每 g 含卡泊三醇（以无水化物计）50µg 与二丙酸倍他米松（以倍他米松计）0.5mg。

【适应症】用于成人头部银屑病的外用治疗。

【用法用量】每日一次用于受累皮损。推荐 4 周为一个疗程，如果一个疗程结束后需要继续或重新开始治疗，应经医学评估后在常规医学监测下继续进行。(详见说明书)

【不良反应】不良反应发生率的估计是基于多个临床研究数据的合并分析，包括上市后的安全性研究和自发报告。治疗期间，报告最多的不良反应为瘙痒。(详见说明书)

鸣谢企业

ENTERPRISE CREDIT

- 四川贝泰尼生物科技有限公司
- 武田(中国)国际贸易有限公司
- 协和麒麟(中国)制药有限公司
- 利奥医药(上海)有限公司
- 成都柯立达科技有限公司
- 河南赛诺特生物技术有限公司
- 四川诚创世纪生物科技有限公司
- 上海琰昕科技有限公司
- 山东骏腾医疗科技有限公司
- 四川依莱生物科技有限公司
- 成都亚中科技有限公司
- 四川省迈可多医疗用品有限公司
- 四川合创聚源供应链管理有限公司
- 成都市奥斯博医疗器械有限公司
- 成都知境科技有限公司